①水虫（一週間使用結果）



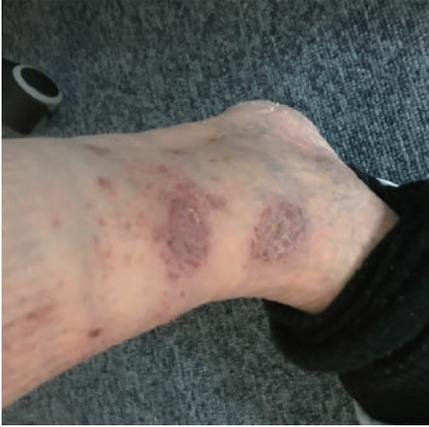

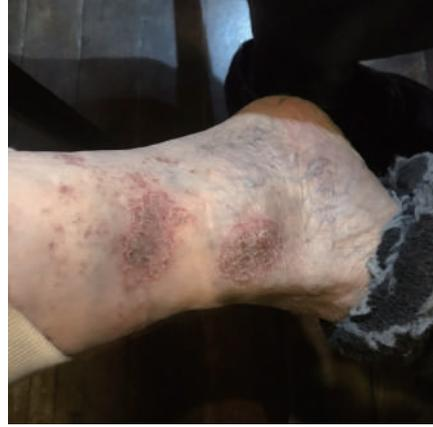

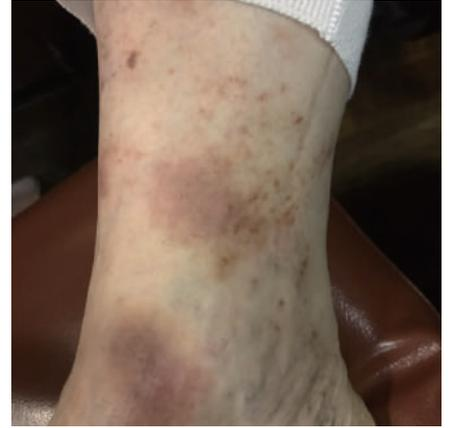

②背中の出来物（膿んでる所、一週間使用結果）



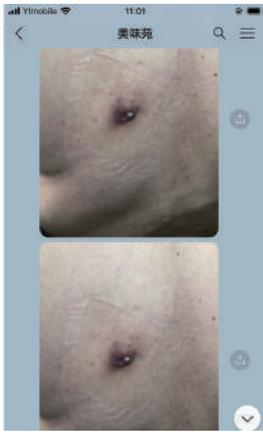

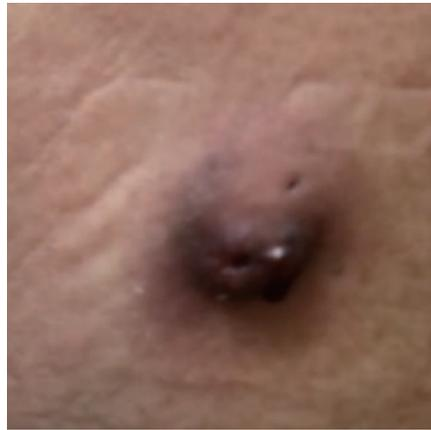

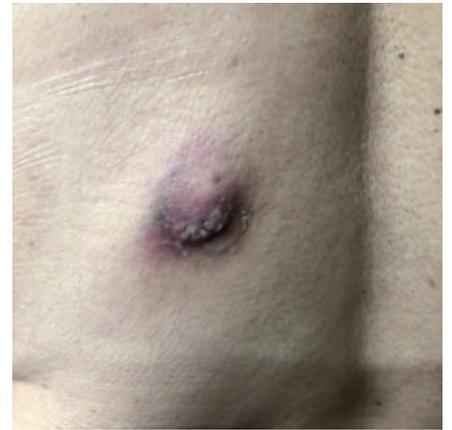

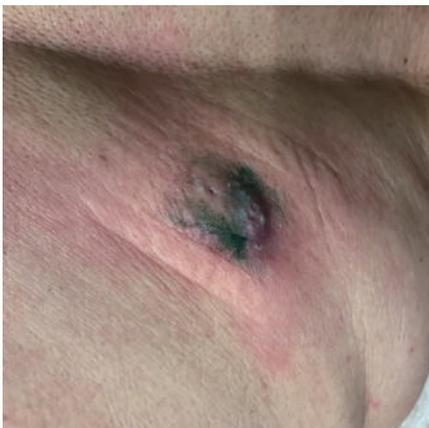

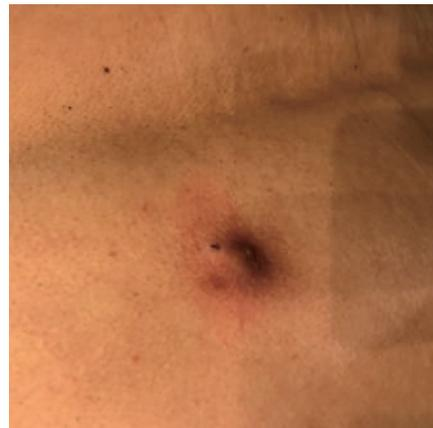

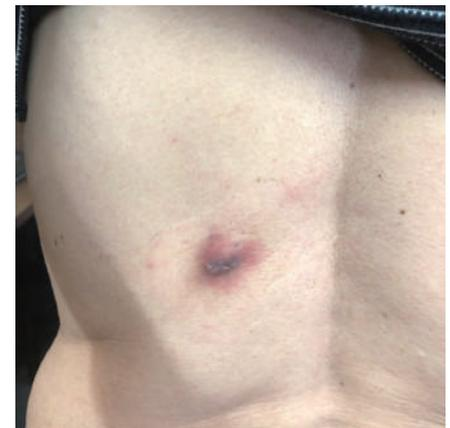

③右の差し指が、原因不明の痛みで、一週間の使用で痛みと腫れが治まりました。



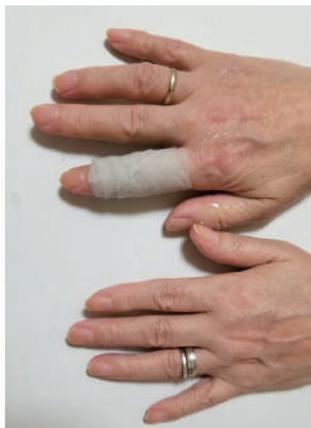

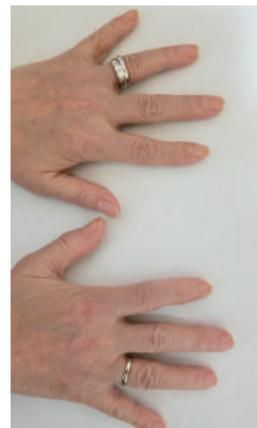

④肺結節、甲状腺の患者さんに3週間使用の結果



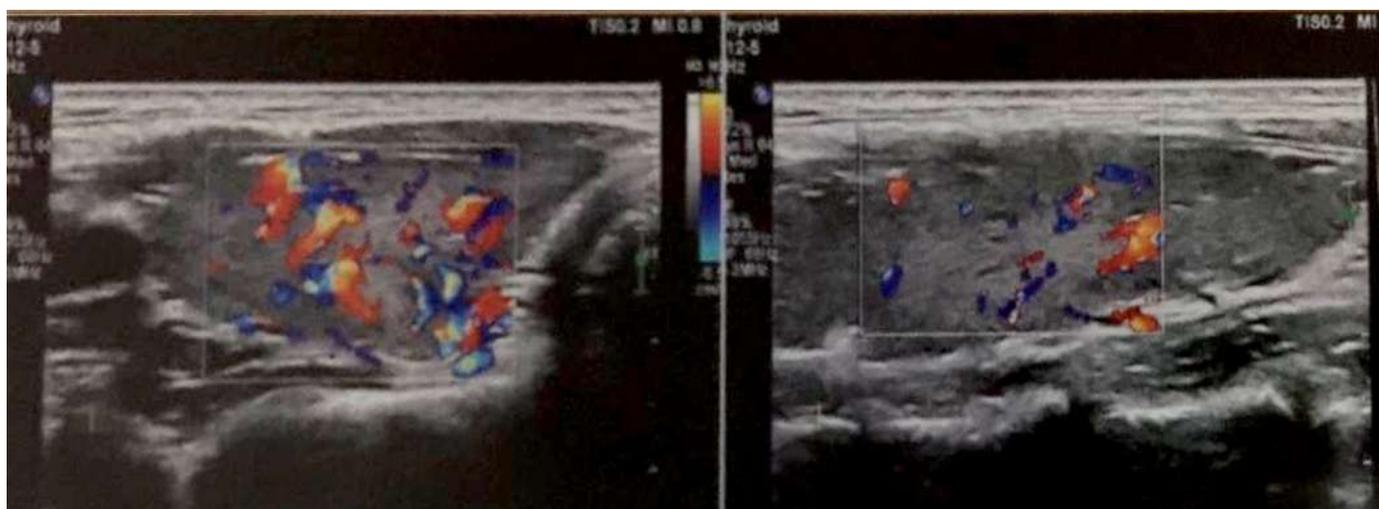

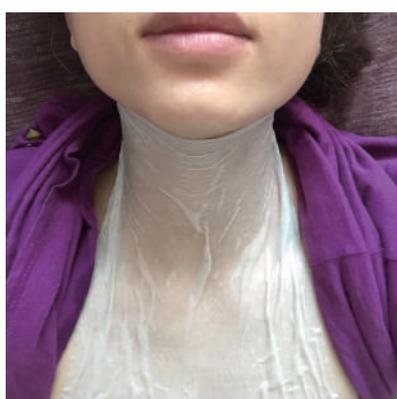

年齢：37歳 レポート日付：2020-05-07

**超音波所見:**甲状腺の大きさ、形態正常、腺の輪郭がはっきりして、縁が規則的で、右葉に実質的な結節が見え、比較的強いエコー、サイズ 9×7mm、形態ルール、アスペクト比<1、境界スムージング#形態ルールアスペクト比<1、境界スムージング#石灰化、結節に点状の血流情報がない号、残りの内部エコーの増加、分布が不均一です。

**CDFI：**甲状腺実質の内見比較的豊富な血流信号

両側顎下線の大きさ、形態正常、実質的なエコーは均一だ。

**CDFI：**顎下腺実質血流分布は正常です。

両側の首にいくつかのリンパ節のエコーが見られる。右最大 13×6mm、左最大 18×5mm、皮髄構造クリア形態が平たく、内面に点状がある血流信号

和龙市人民医院		
DR影像检查报告单		
病人编号: 10360033		检查号: HDR20277
姓名: 丛占华	性别: 女	年龄: 37岁
门诊号: 1732784	申请科室: 急诊外科	病人编号: 10360033
病床:	申请医生: 朱太天	检查日期: 2020-09-11
检查项目: (DR) 胸部正侧位		
影像检查所见:		
胸廓对称, 气管位置居中。两肺纹理增多增粗, 肺野内未见明显异常密度结节灶。两肺门外形、位置无殊。心脏、大血管影轮廓、大小和位置在正常范围以内。两膈面光整, 肋膈角锐利。		

2020-09 -11 ベッド：申請医：朱泰天検査項目：(DR) 胸部正面図と側面図の検査：胸部は対称で、気管は中央にあります。両方の肺のテクスチャーが増加して厚くなり、肺野に明らかな異常な密度の結節はありませんでした。2つの肺門の形状と位置に違いはありません。心臓と大きな血管の輪郭、サイズ、位置は正常範囲内です。2つのダイヤフラム表面は滑らかで、リブは鋭いです。



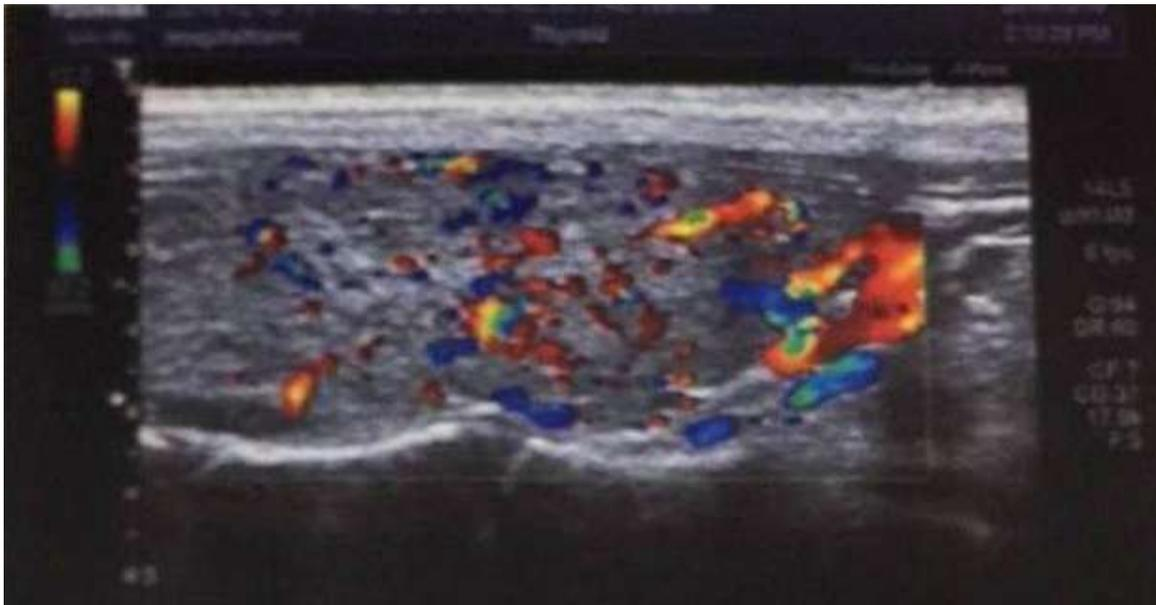

年齢：35歳 超音波番号：18094827 レポート日付：2018-12-10

**超音波所見：**

甲状腺：左葉の大きさ：51×19×15mm

左葉の大きさ：53×19×17mm

峡部厚さ：4mm

2D：甲状腺腺の輪郭がはっきりしている。輪郭の規則、右葉に極めて一等が見えるエコー、大きさ7×5mm、境界がはっきりして、その中には明確な血流信号がない。残りの内部回声の太さ、分布の不均一さ。

**CDFI：甲状腺実質内血流信号が豊富だ。**

⑤薬指の傷口・爪の中の結血の所に使用。4日間の使用で爪の中に溜まってる結血もなくなり、一週間後は新しい爪が出始めました。



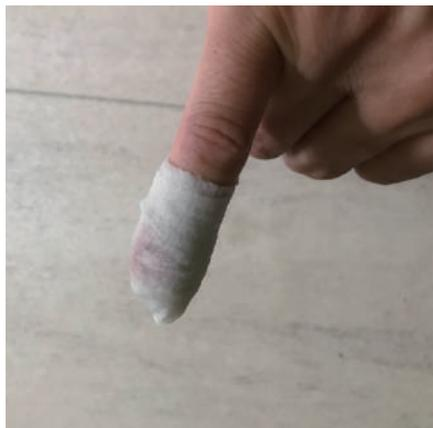

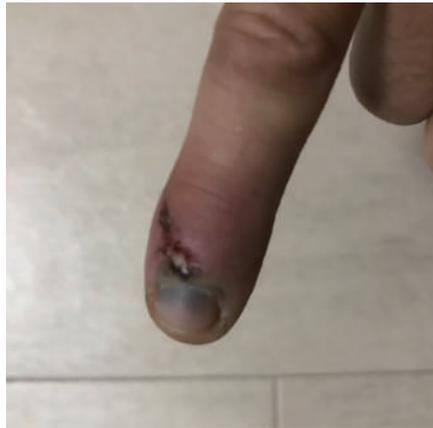

⑥ニキビの出来た28歳の女の人に一週間の使用で、ニキビが治まりました。



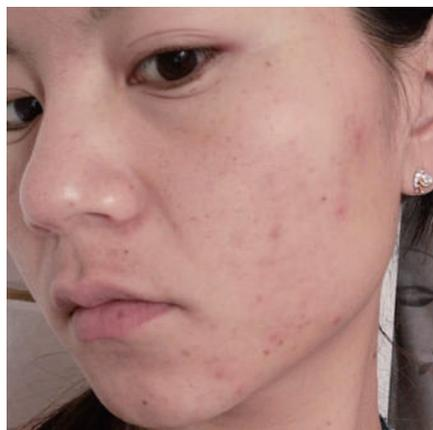

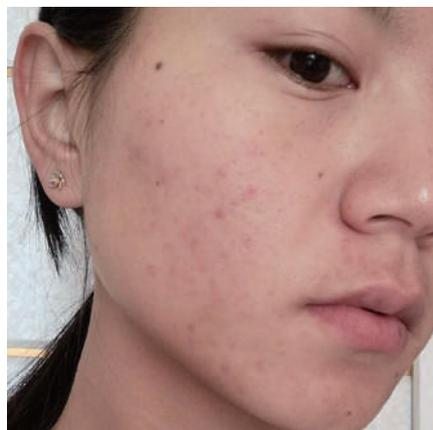

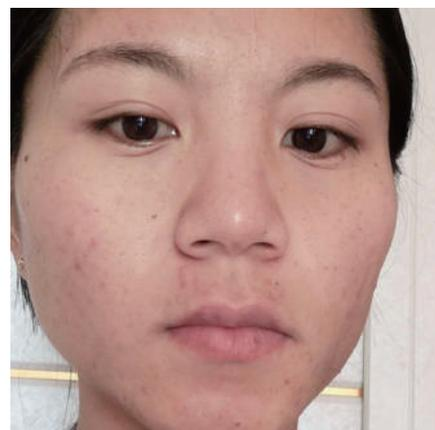

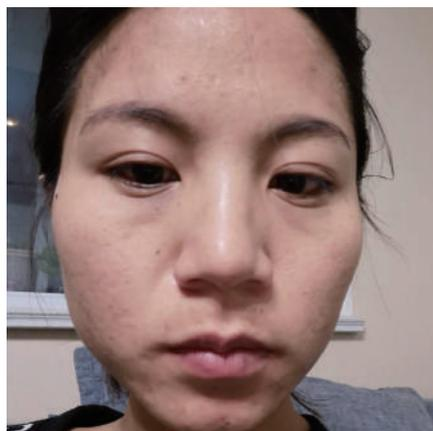

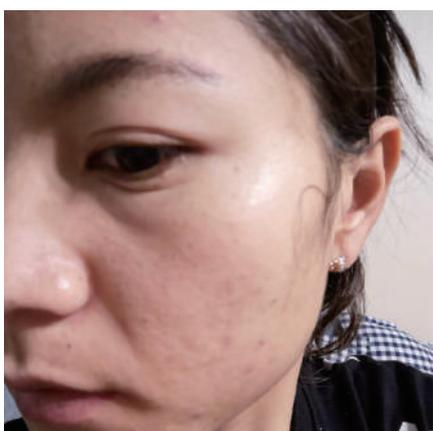

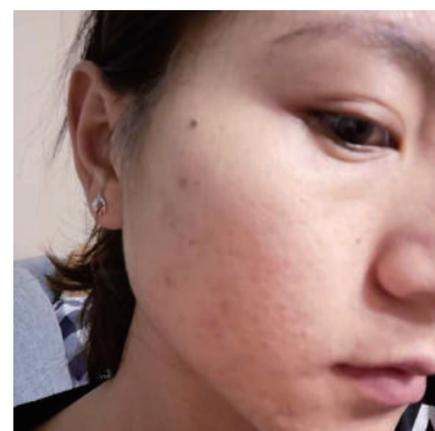

⑦両足壊死の方に3週間使用の結果



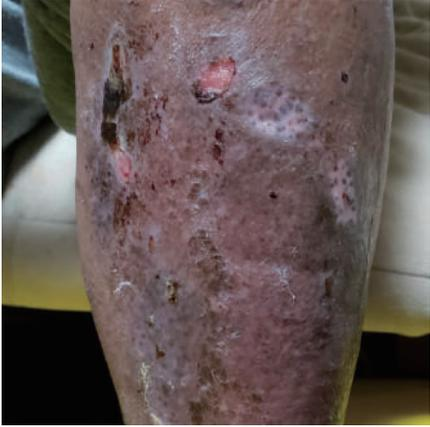

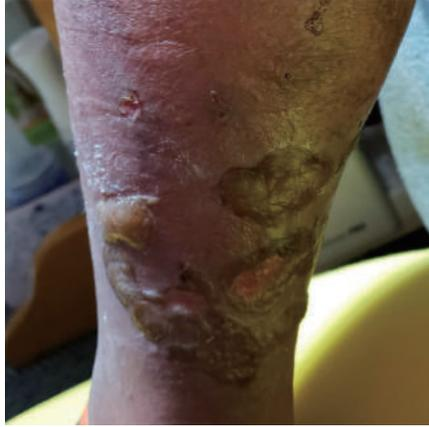

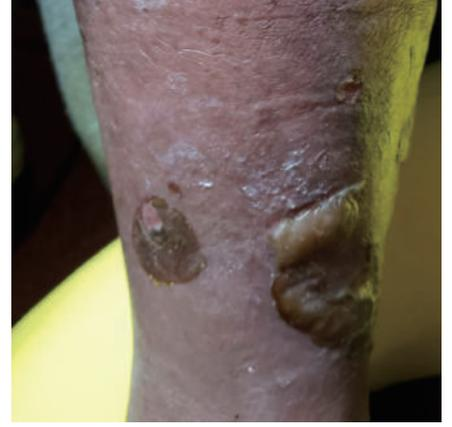

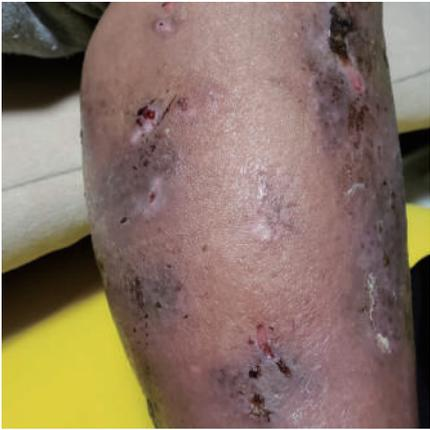

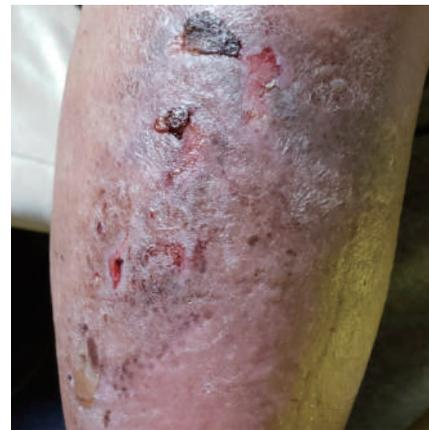

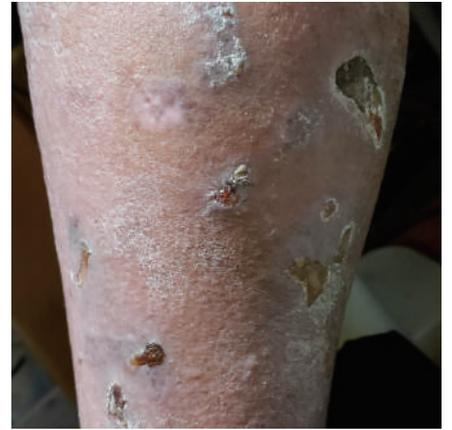

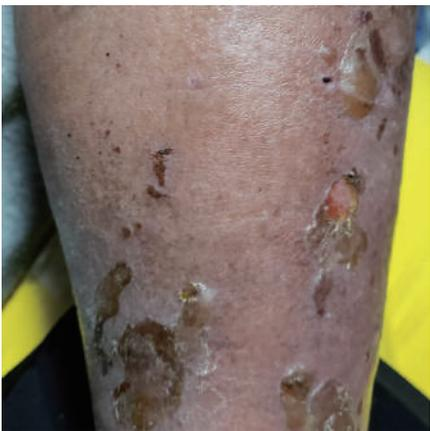

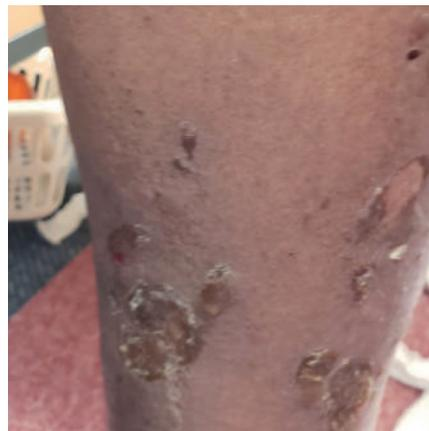

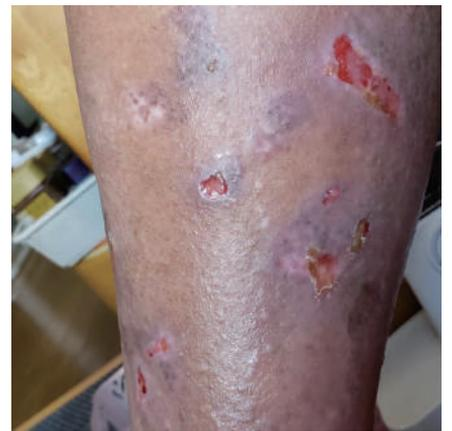

⑦両足壊死の方に3週間使用の結果



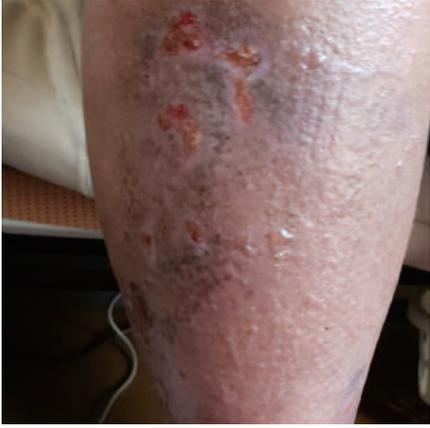

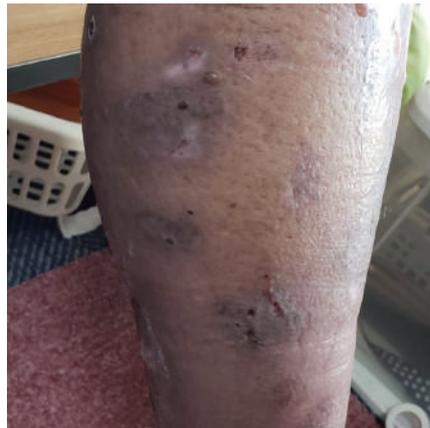

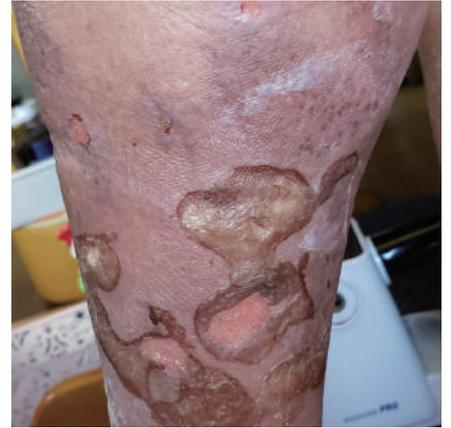

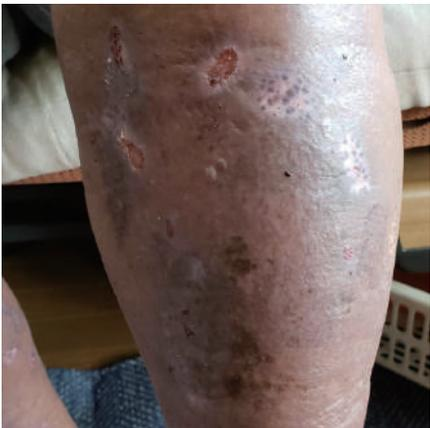

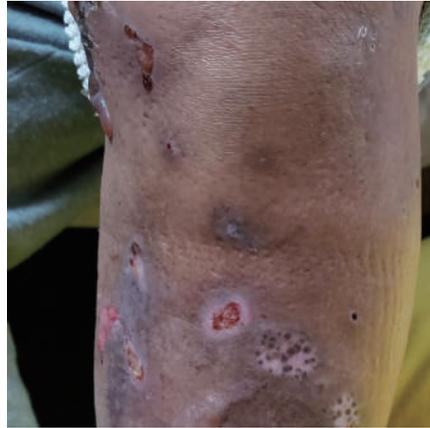

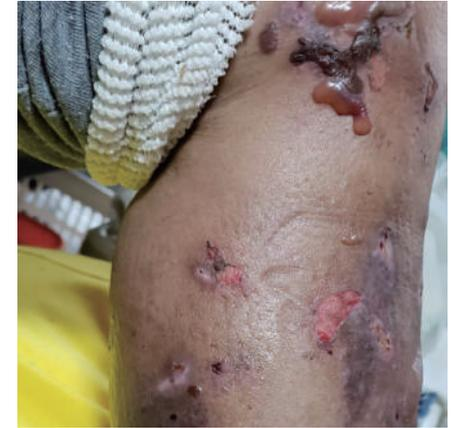

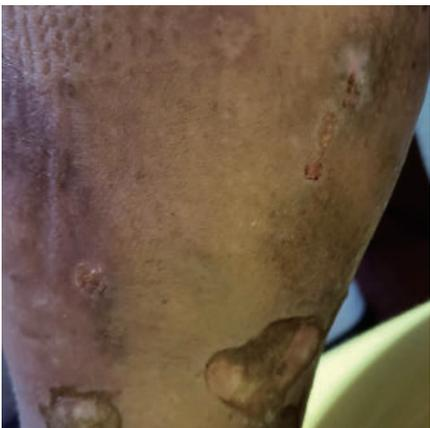

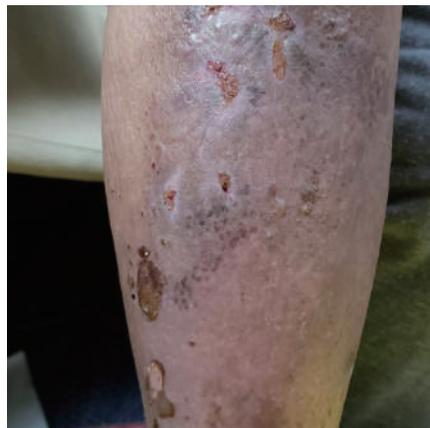

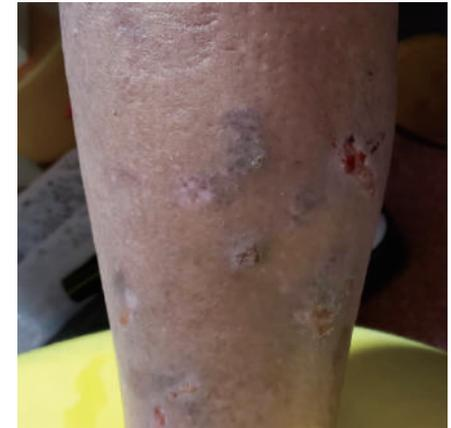

⑦両足壊死の方に3週間使用の結果



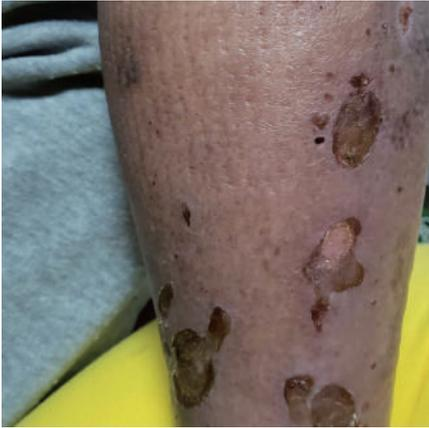

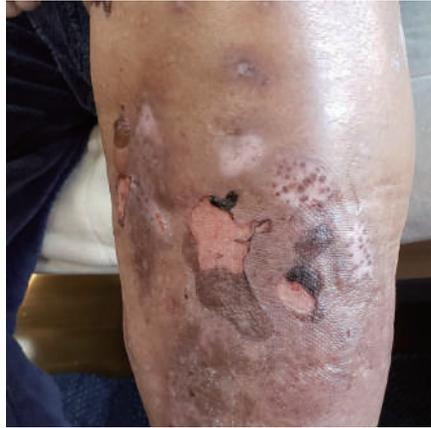

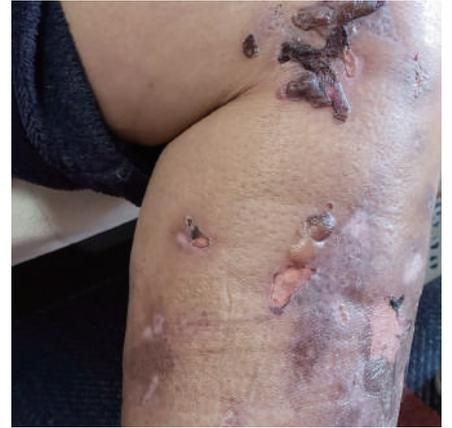

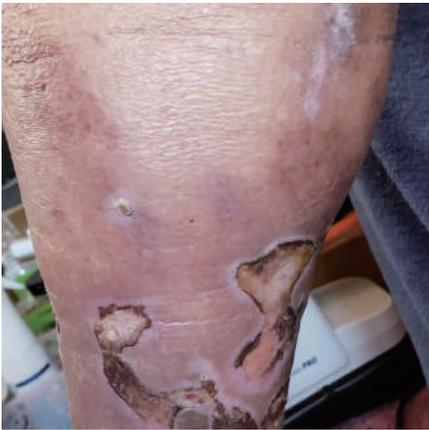

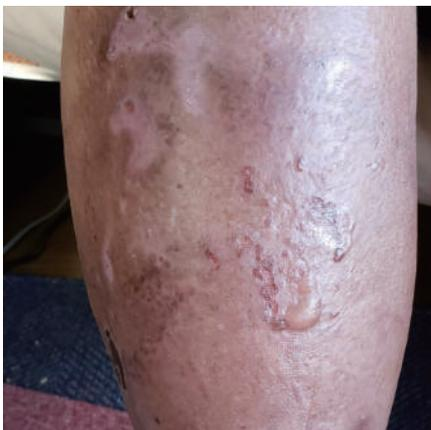

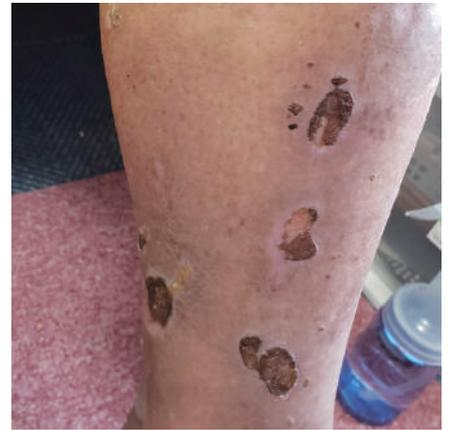

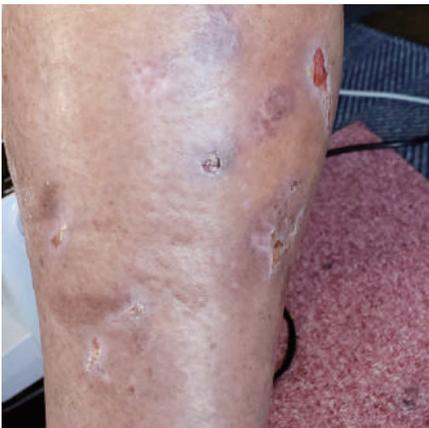

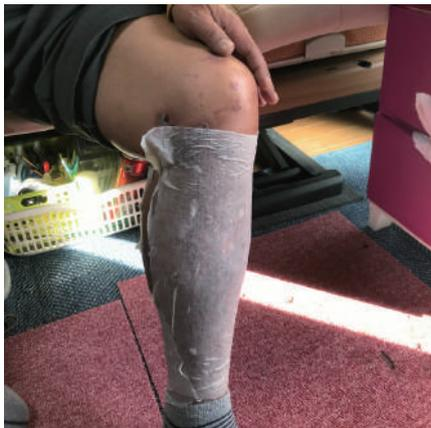

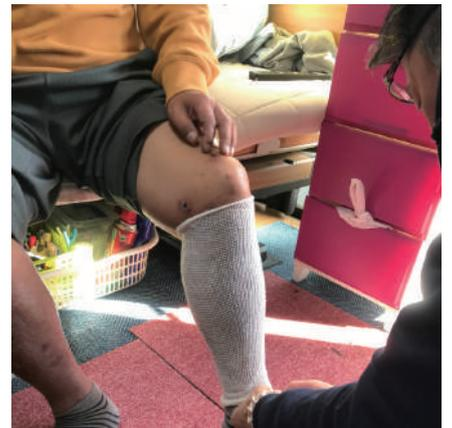

⑧20年以上タバコを吸い、肺が若干曇るように見えますが、シートを一週間使用。



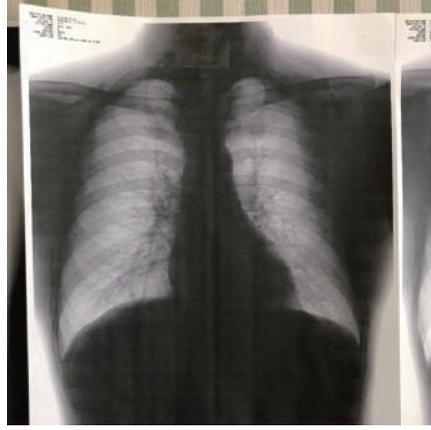

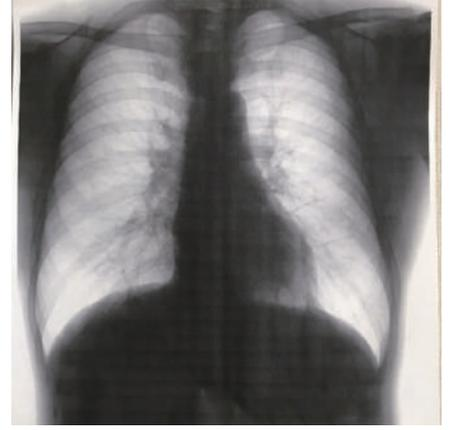

⑨肩こりの部位にシートを貼ってしばらくしたら痛みが緩和されました。



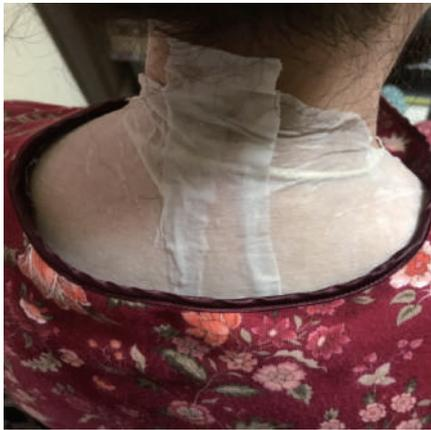

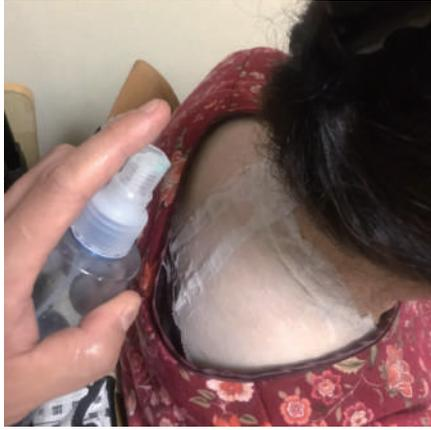

⑩血圧が上がり、シートを顔と首に巻きました。すると血圧が下がりました。



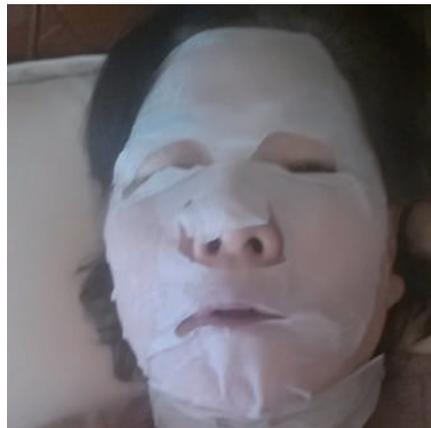

⑪足指間に出来た水虫にシートを挟んで見ました。

次の日、指の間の割れ目が小さくなり、かゆみも緩和されました。



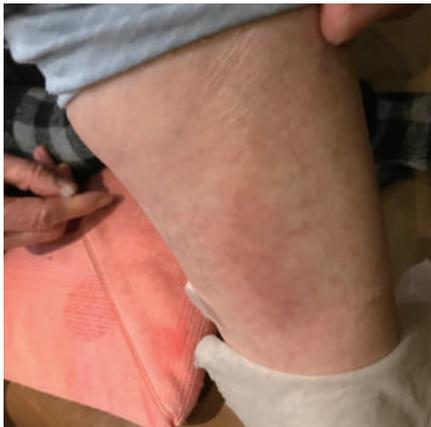

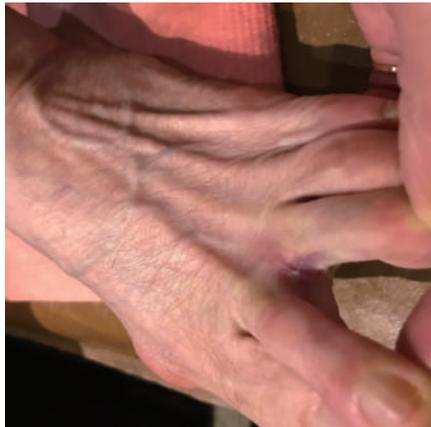

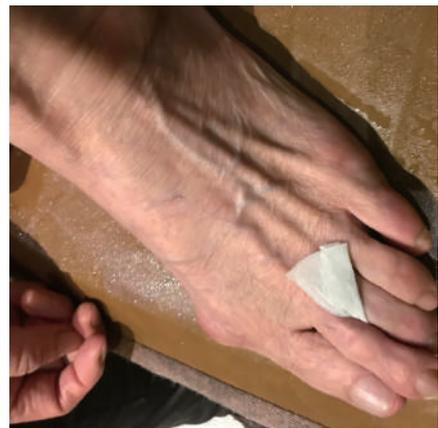

⑫痛風の患者さんにシートを巻いて試験しました。

2年前に試験しましたが、今の所再発していないそうです。



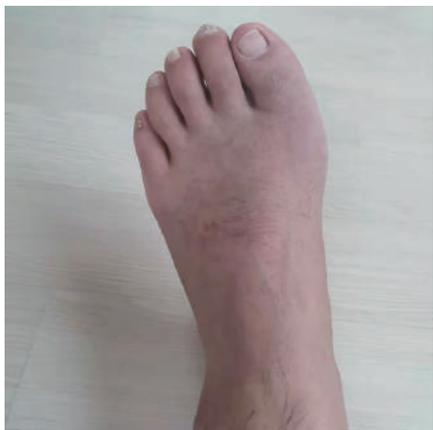

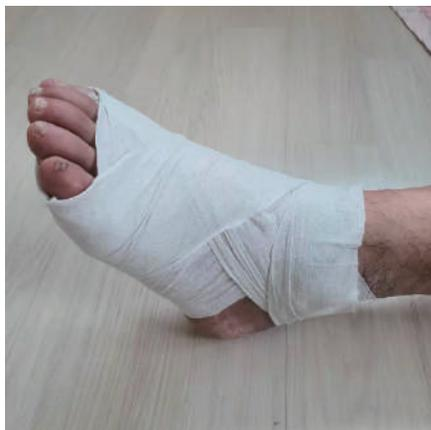

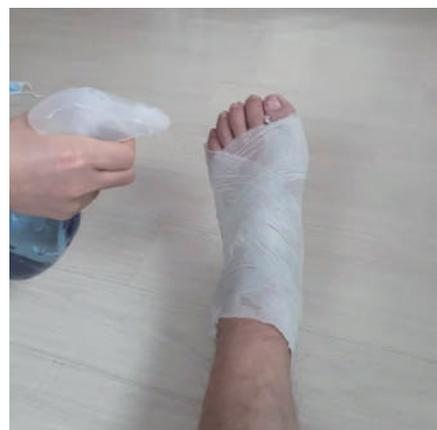

⑬皮膚病足（原因不明）所に3日くらいシート使用した結果。



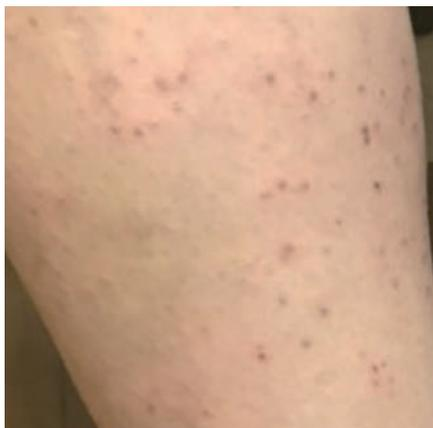

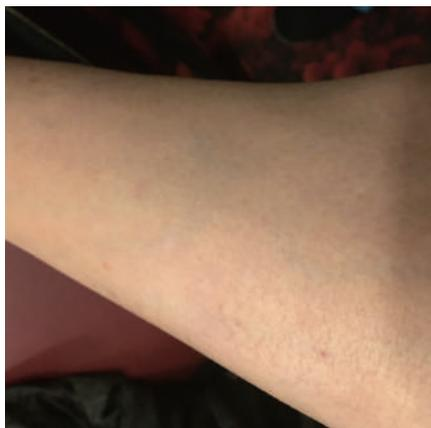

⑭帯状疱疹（口唇）シートを貼って一週間できれいになりました。



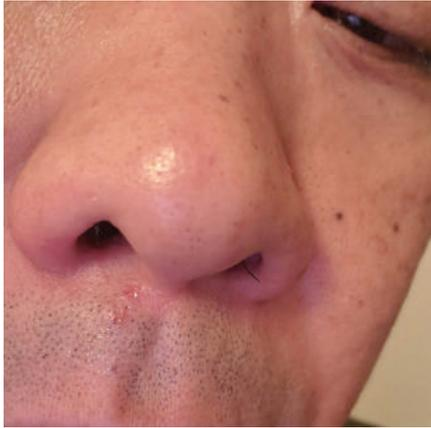

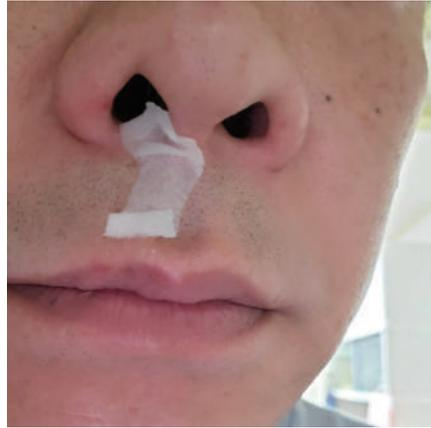

⑮頭（オーバーヘッド）のかゆみが激しい所にシートを3日間、貼ったところが、かゆみが治まりました。その後、使用続けて治りました。



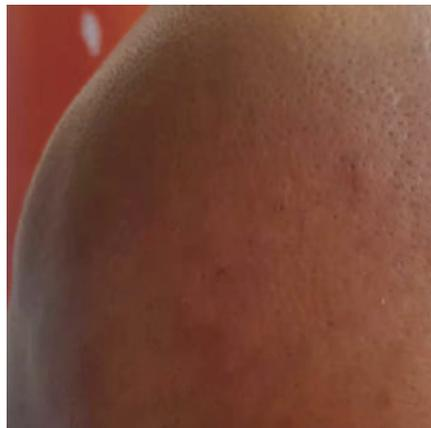

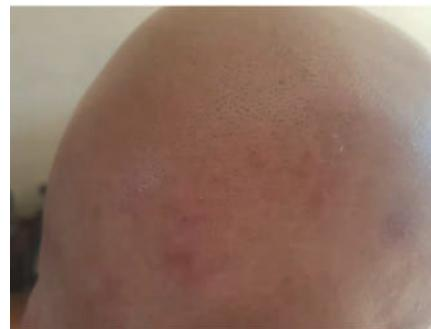

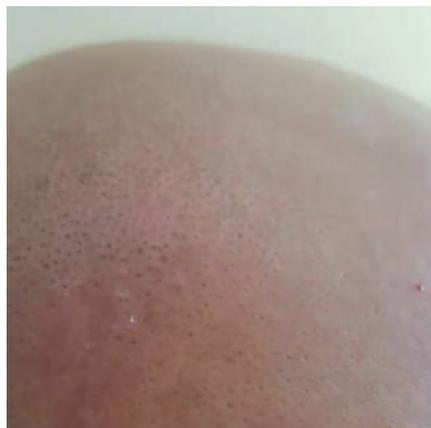

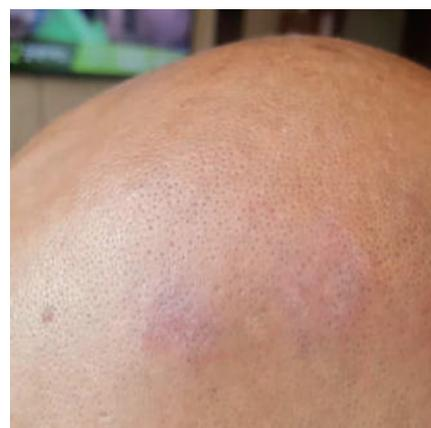

⑩透析患者に試験（顔・手の腫れが緩和されました）



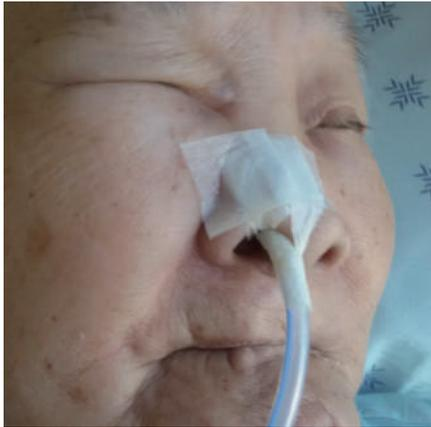

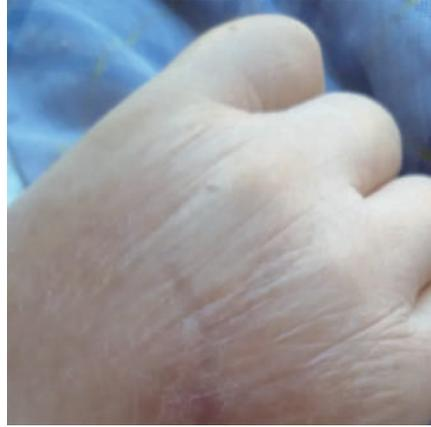

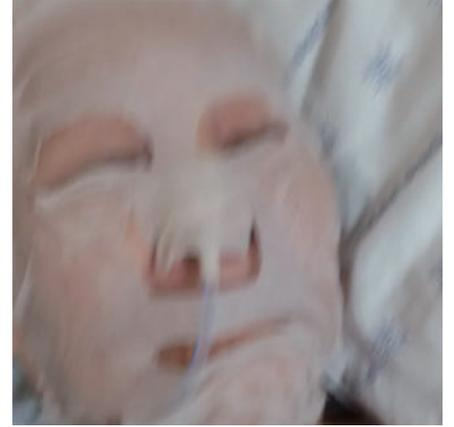

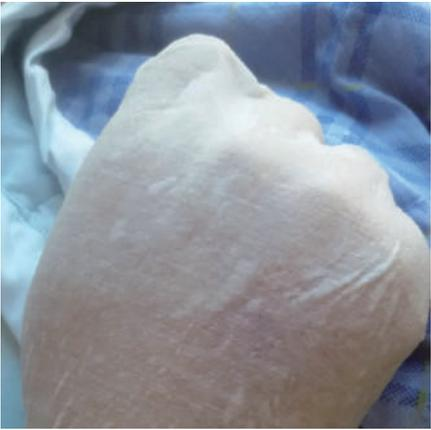

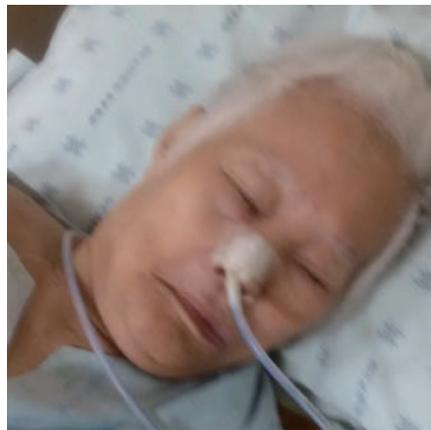

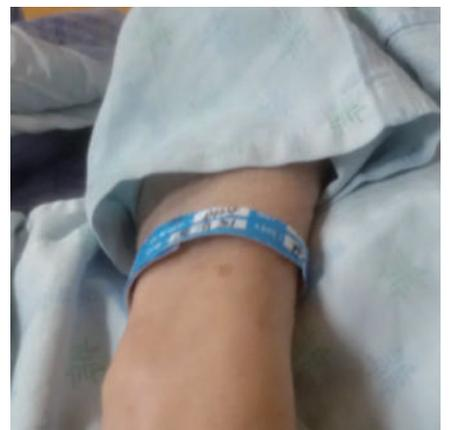

⑪事故を負った手に試験結果（一日）



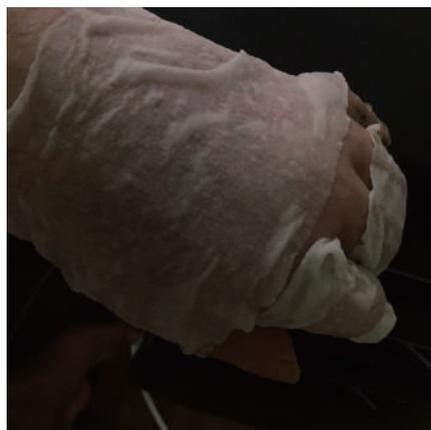

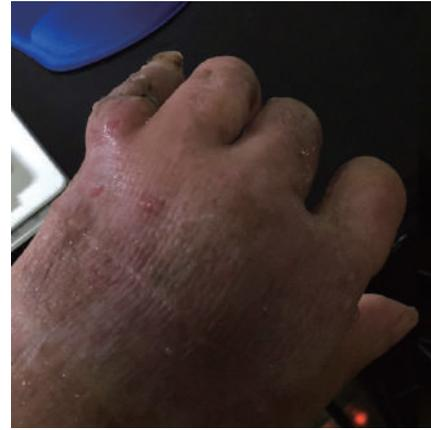

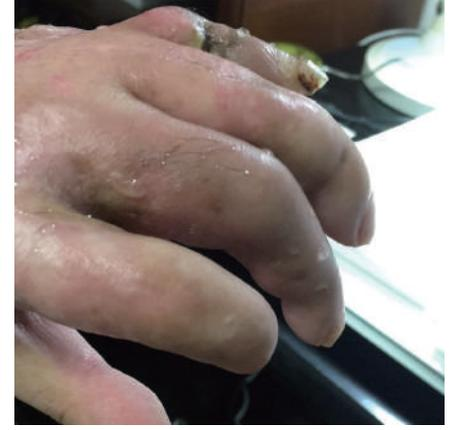

⑱床ずれの部位に6日間（朝、夜）シートを貼った結果



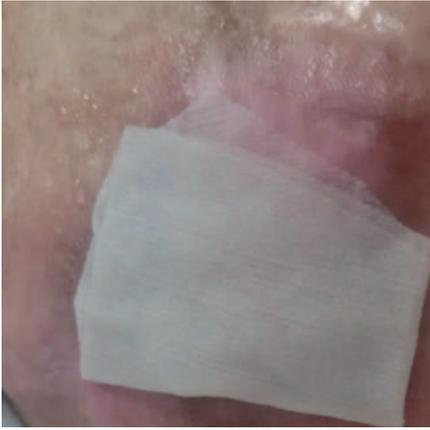

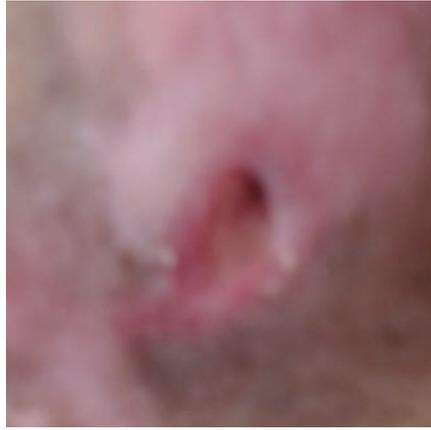

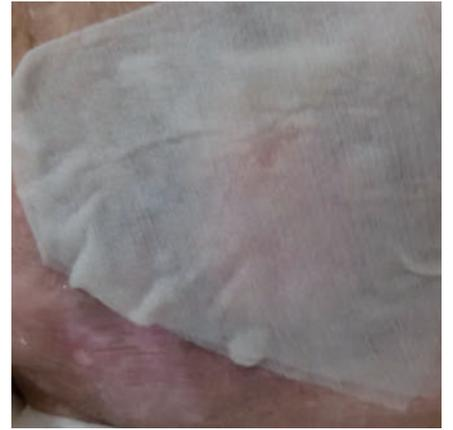

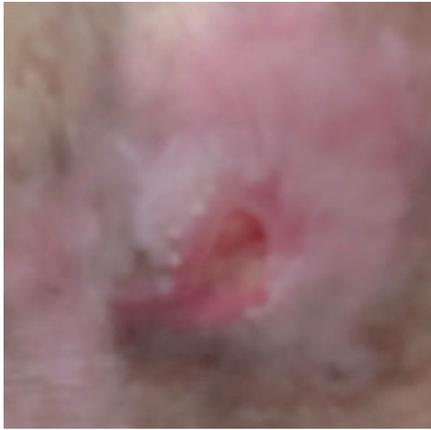

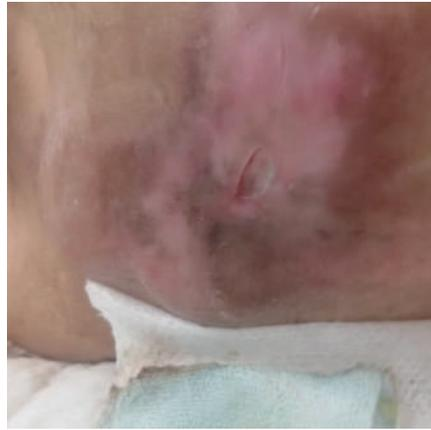

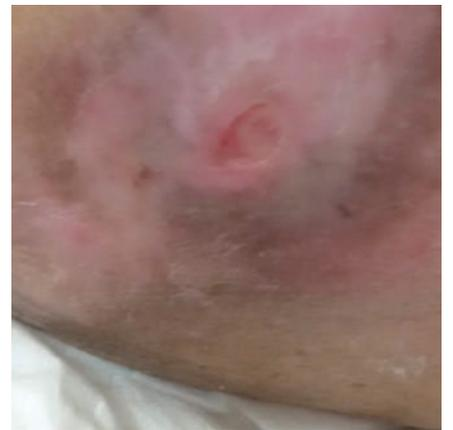

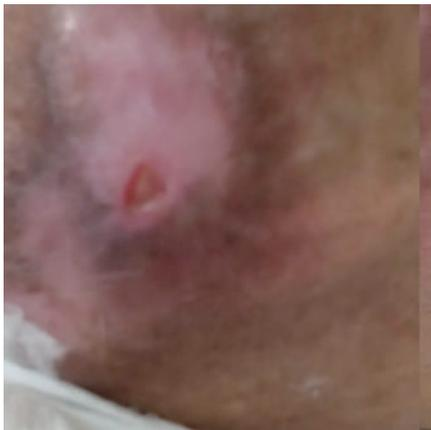

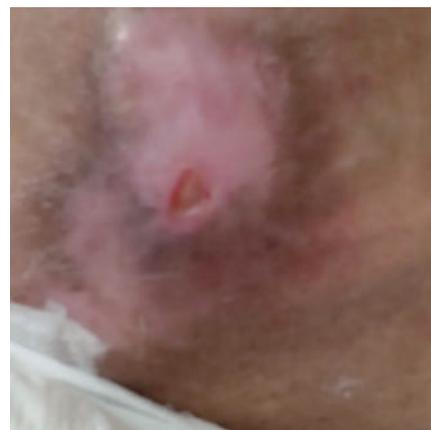

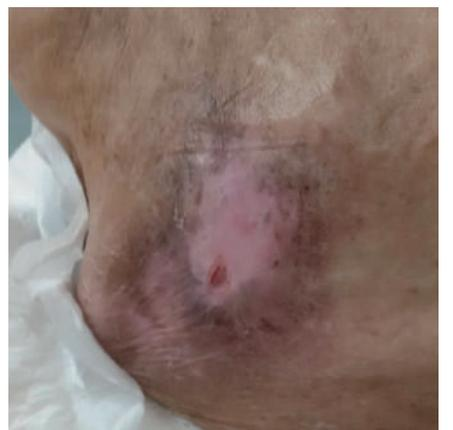

⑱火傷にシートを貼って4日目にかさぶたが出来、一週間後はかさぶたもきれいに剥がれました。



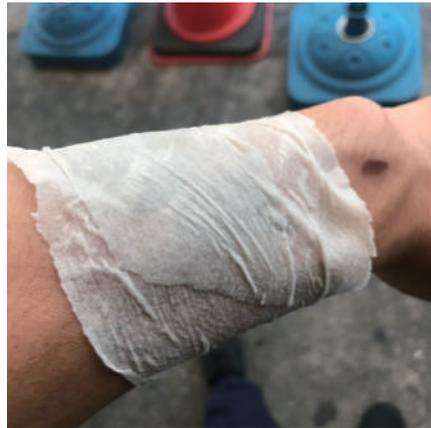

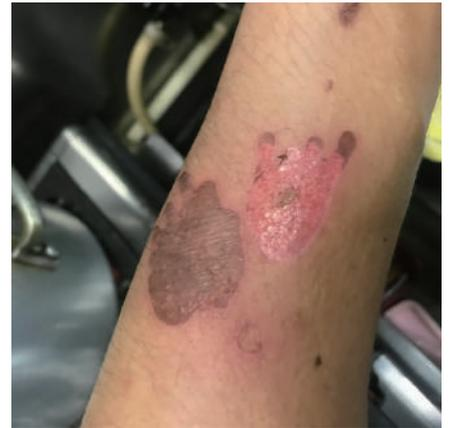

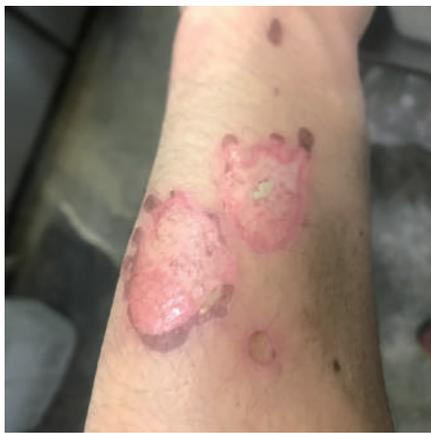

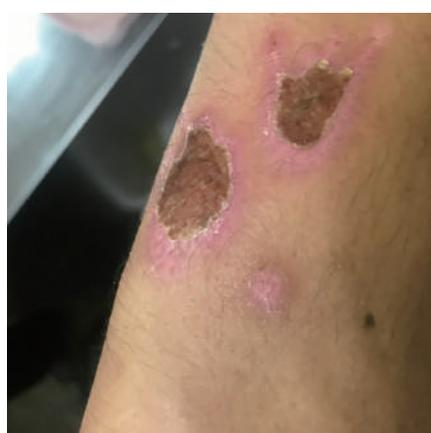

⑳事故で、足の打撲にシートを4日間貼った結果。



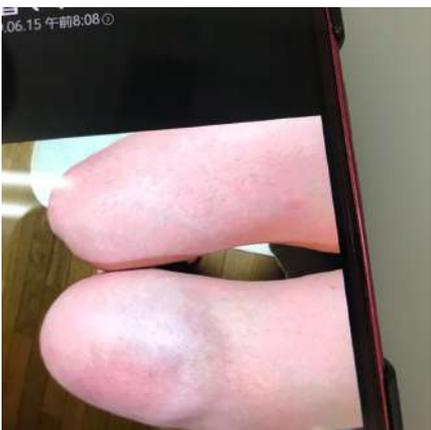

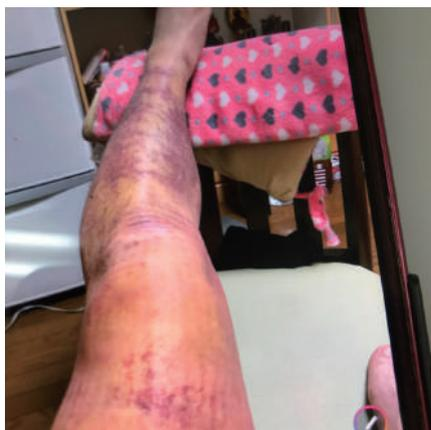

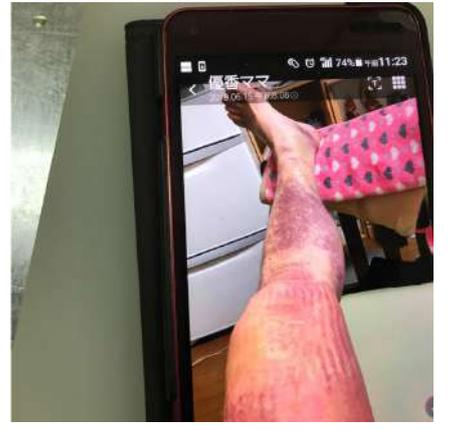

⑳ 酒飲みで喉が焼けて紫色でしたがシートを貼って喉（首）の色が変わりました。デトックスされた感じ です。



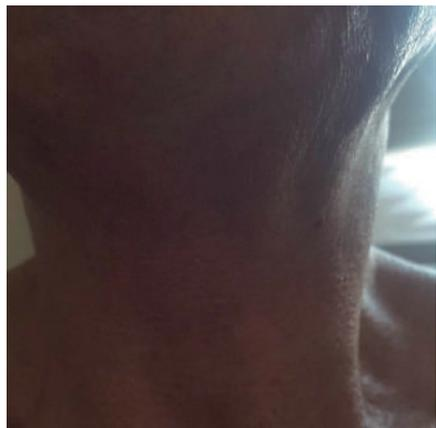

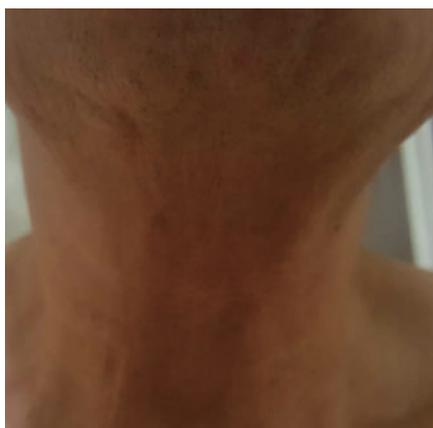

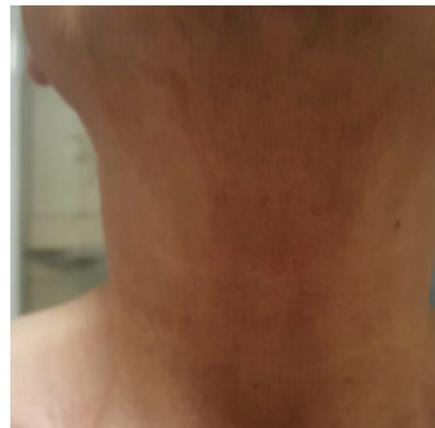

㉑ 自転車に乗って対向車とぶつかり、頬が腫れて目の下の所に血が溜まりました。シートを一週間貼った結果、きれいになりました。



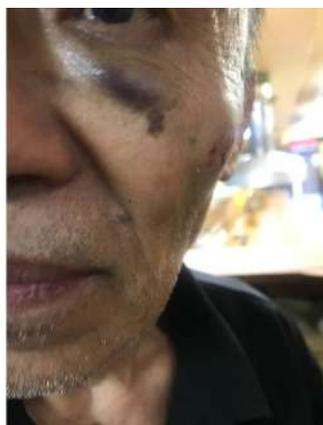

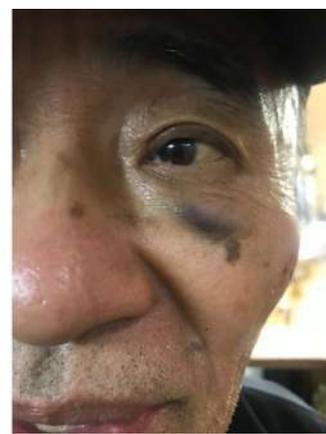

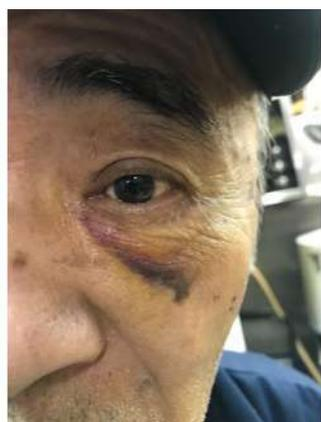

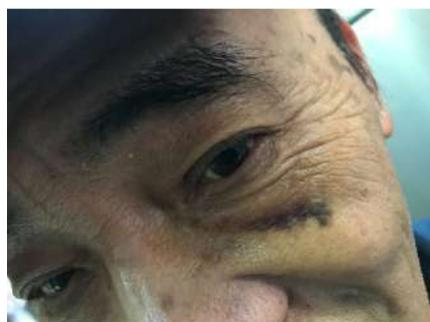

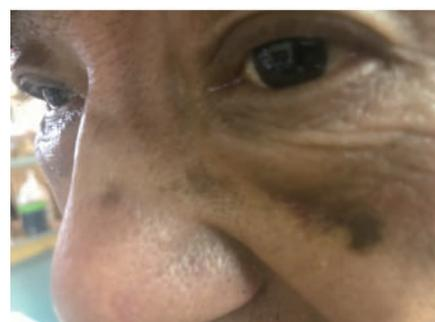

- ②③ インフルエンザ注射を打った所に試験。最初は注射を打った所に熱がたくさんありましたが、シートを貼って4時間くらい経つと熱も腫れも治まりました。



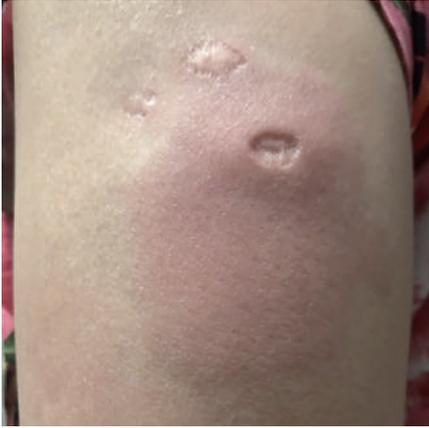

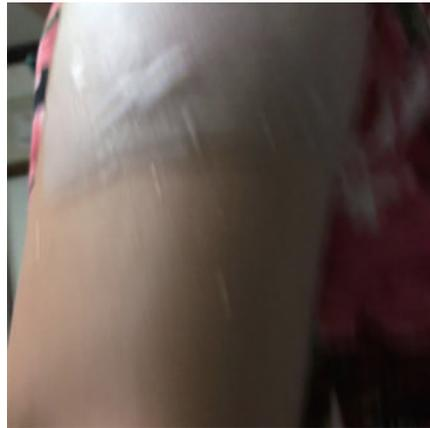

- ②④ 息子の小児喘息で胸に貼って見ました。3ヶ月に一回の定期検査で見た所、良くなっているのを確認しました。



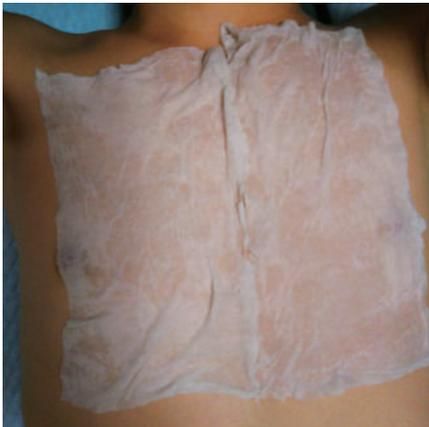

②⑤ 赤色の細い血管が線状、樹の枝状、クモ状に皮膚表面からずっと見える方に  
CMF-FM を一周間使用した結果細い血管が小さくなりました



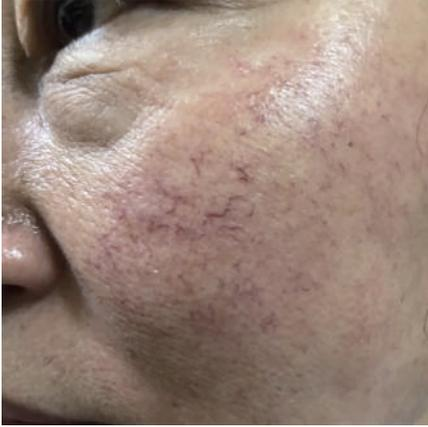

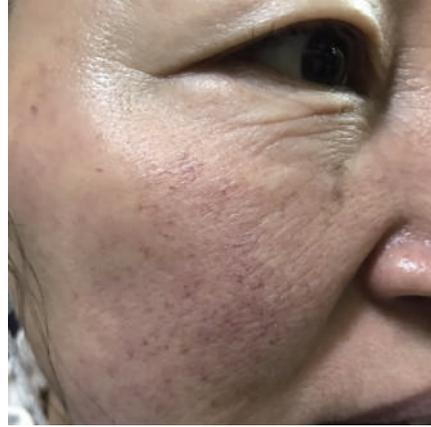

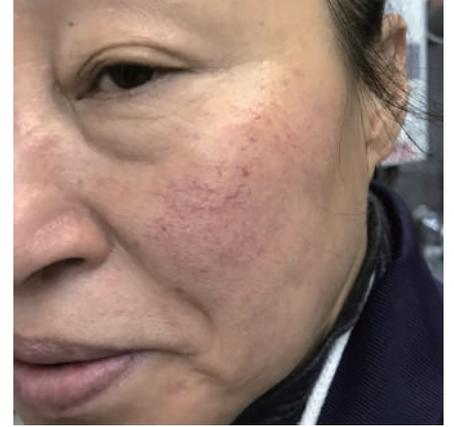

---

これらの試験以外にも:逆流性食道炎、尿道炎、性器ヘルペス、ヘルニア、口内炎、花粉症、歯周病、肝臓、動脈硬化、便秘、生理痛、膝の痛み、注射器で膝から水を抜く患者など CM-AFS シート試験でよい結果、反応をいただきました。

それ以外にも、人体にテストを続けた結果です。

- ①犬に足のふくろはぎを噛まれたので、シートを湿らせて3日間、貼り続けた結果、赤く腫れ上がったところが消えてしまいました。
- ②ハチに噛まれた方も同じ結果でした。
- ③女性の陰部にシートを湿らせて貼ると月に生理が2回もくる、次の月からは正常に。なぜか？
- ④毎日睡眠薬を飲まないで眠れない方が、シートを入れた水道水を飲むとぐっすり眠れるのか。なぜか？
- ⑤血圧の高い方が、おでこにシートを貼ったり、シートを入れた水道水を飲むと血圧が上がらないのか。なぜか？
- ⑥山から苔を持ち帰って、一週間以上経つと、黄色ぽくなりました。  
それで、シートを入れた水道水をかけ、一晩たつと元に戻りました。なぜか？
- ⑦心臓病で手術の予定の方に、シートを胸に（1日2~3回、1回30分）湿らせて貼り、シートを入れた水道水を飲むようにしたところ、約1週間で心臓の痛みが完全になりました。なぜか？

- ⑧脳梗塞で倒れ、10日間入院して退院する時に、先生から脳の中に水蒸気と首の動脈に三角形の血の溜まりが残っているとされました。  
そこにシートを10日間、おでこと首に毎日2回（1回30分）貼り、またシートを入れた水道水を飲み続け、もう一度、病院で検査をしたところ両方とも消えました。（試験中は病院からの薬は飲んでいません。）なぜか？
- ⑨癌になった犬にシートを入れた水道水を飲みました。またその水を犬の癌の部位にかけ、約1ヵ月程続けて、病院で検査すると癌が消えていました。なぜか？
- ⑩甲状腺に毎日2週間程、シートを湿らせて首に貼り続けました。病院で検査したところ甲状腺が消えていました。肝臓癌、肺癌などテスト・・・  
また、シートを入れた水道水を飲むと疲れにくいのか。なぜか？
- ⑪なぜ、シートを入れた水道水を毎日飲むと、疲れしないのか？
- ⑫緑内障の患者さんにシートを目に貼ったり、シートを入れた水道水を目の中に噴霧したりして約2ヶ月使用後、病院で検査。先生がびっくりしていたと聞きました。
- ⑬認知症になった89歳のおばあさんにシートをおでこや首にはったり、同時にシートを入れた水道水を毎日飲ますと認知症が良くなると分かりました。  
※テスト中は病院の薬は飲んでいません。
- ⑭2つの水槽に金魚を入れました。  
シートを入れてない水槽の金魚は先に死にました。  
シートを入れてる水槽の金魚は活発に動きまわり、シートを入れていない金魚より長く生きるのが分かりました。
- ⑮シートを入れてる水に牛の大腸を入れてしばらくすると、大腸のぬる目がなめらかになりました。  
なぜか？
- ⑯水槽にうなぎを入れ試験  
一週間くらい経つとうなぎのぬる目が薄くなりました。摩擦されてぬる目が薄くなったのが原因はわからない。なぜか？
- ⑰シートを生わかめを入れた水の中に入れて試験  
水の中に生わかめとシートを入れて5時間後、生わかめのぬるぬる感が薄くなりました。  
なぜか？

未来を救う波動医療機器 CM-AFS は自然治癒能力に期待します。

波動とは・・・

波動（はどう、英語：wave）とは、単に波とも呼ばれ、同じようなパターンが空間を伝播する現象のことである。

海や湖などの水面に生じる波動に関しては波を参照のこと。

量子力学では、物質（粒子）も波動的な性質を持つとされている。

出典：フリー百科事典『ウィキペディア（Wikipedia）』





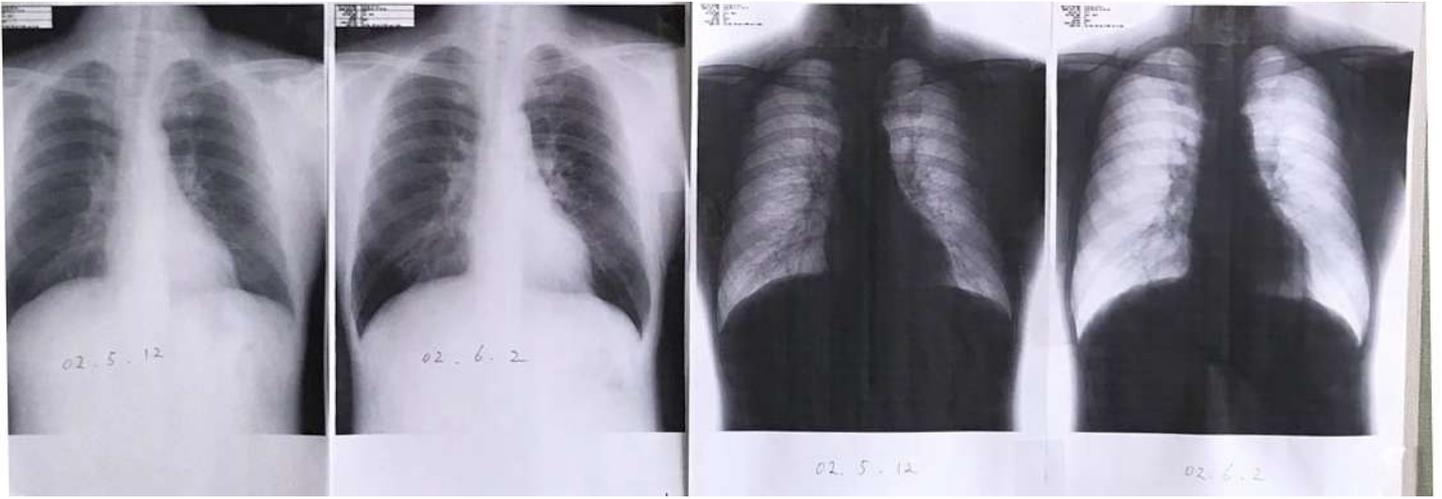

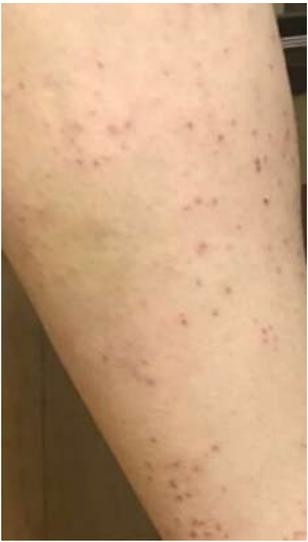

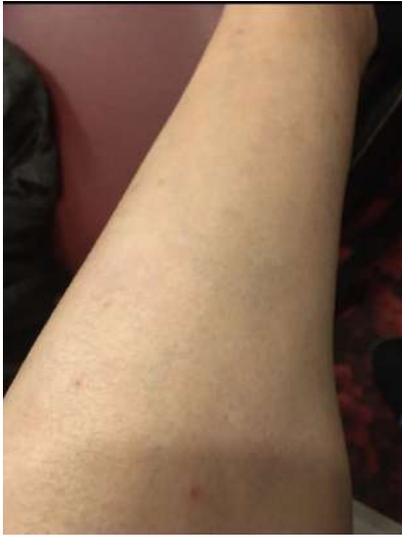

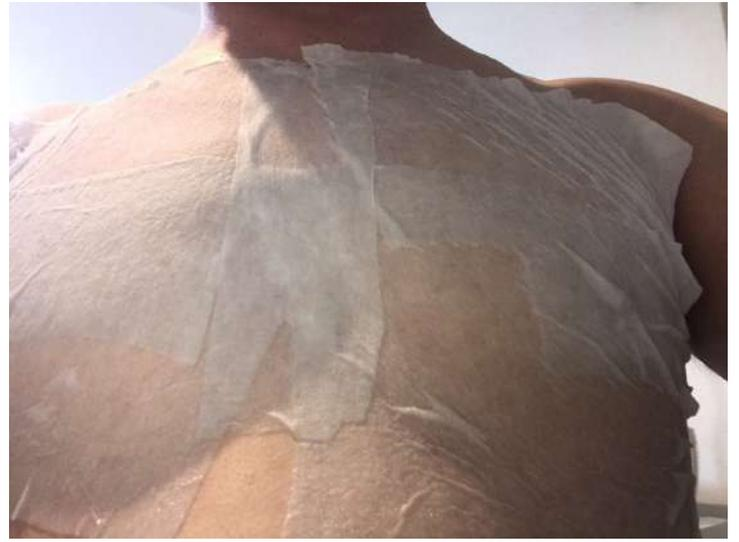

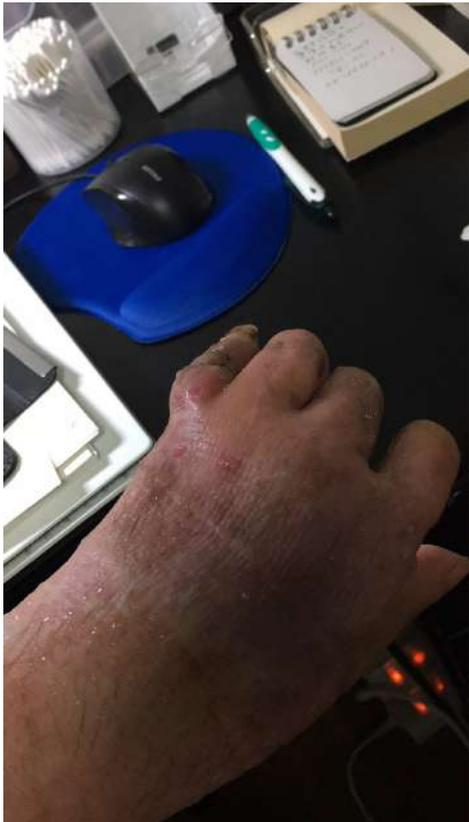

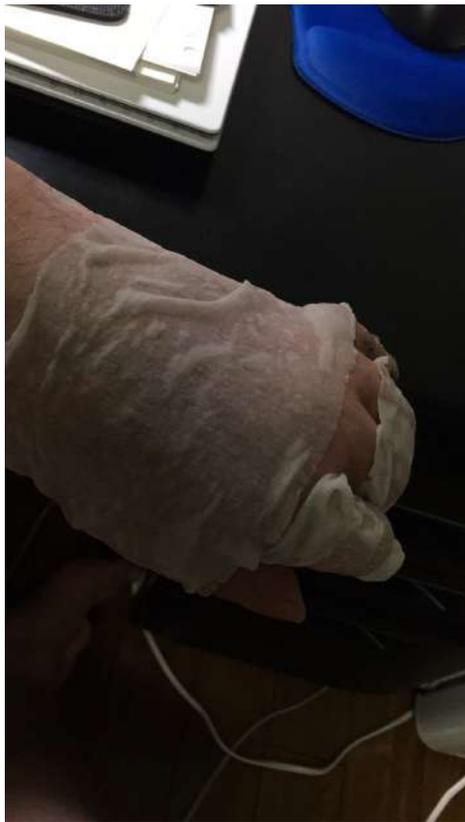

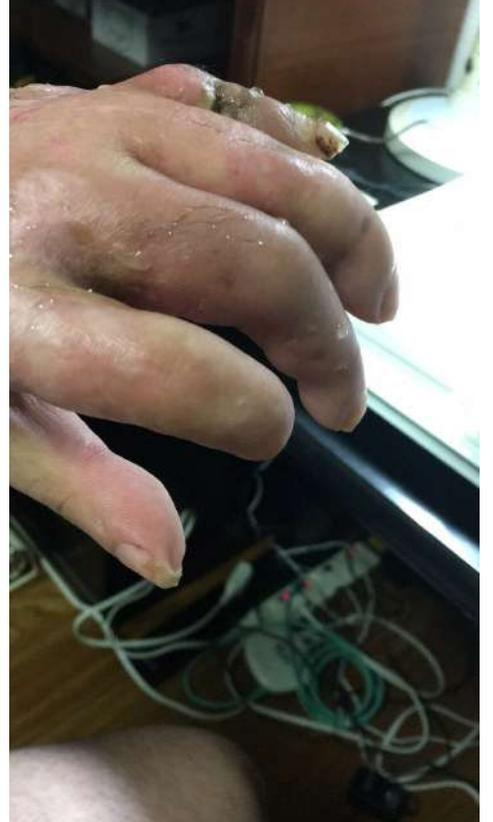

水道水にシート 2 枚をコップに入れて測定  
入れる前 295、シート入れて 10 分くらい経って測定すると  
135 まで下がりました。



PH 測定  
入れる前 6.33  
入れた後 7.73

水道水 ORP (酸化還元電位)  
水道水 PH. 中性



枯れている蘭の根っこのところにシートを埋めて  
水をかけ5日経つと目が出ていきかえました。

薄くなった髪の毛に水道水にシート入れその水を毎日2~6回かけながら櫛で刺激をし、3ヶ月繰り返す間に髪の毛が増えました。なぜか？



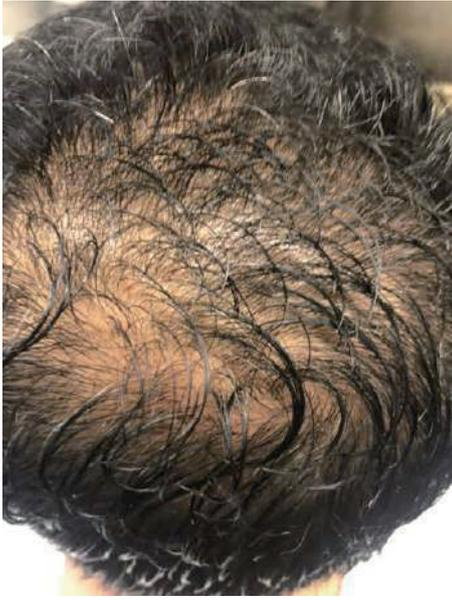

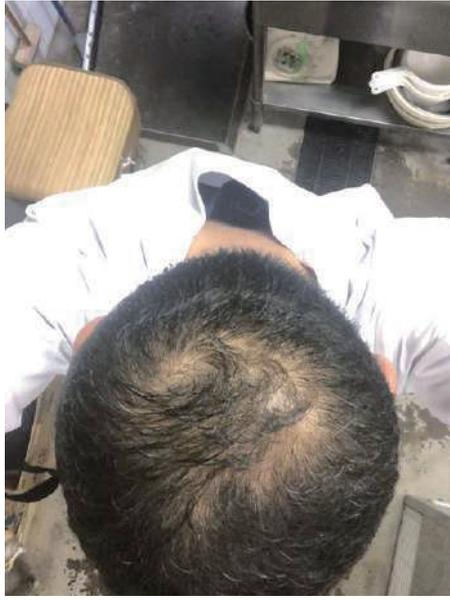

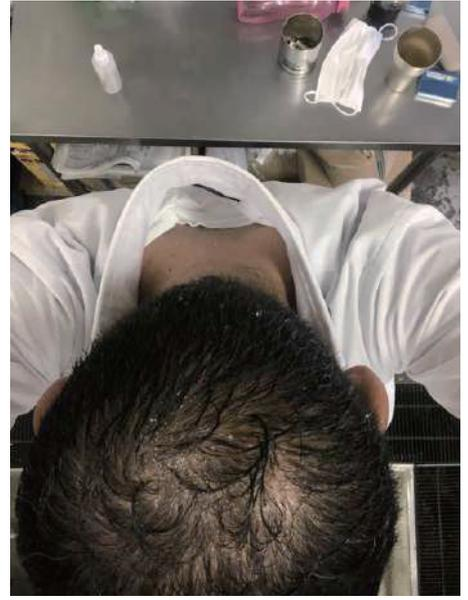

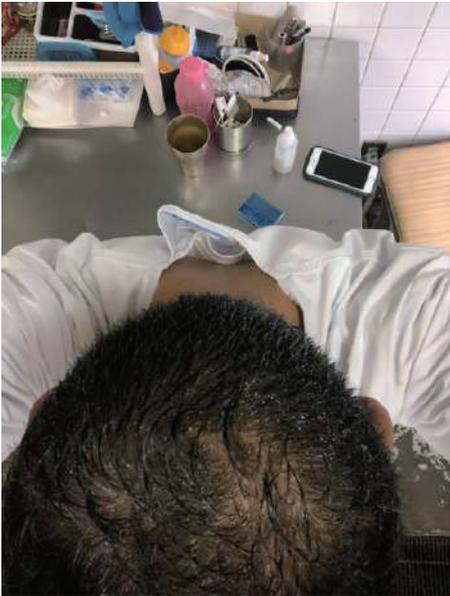

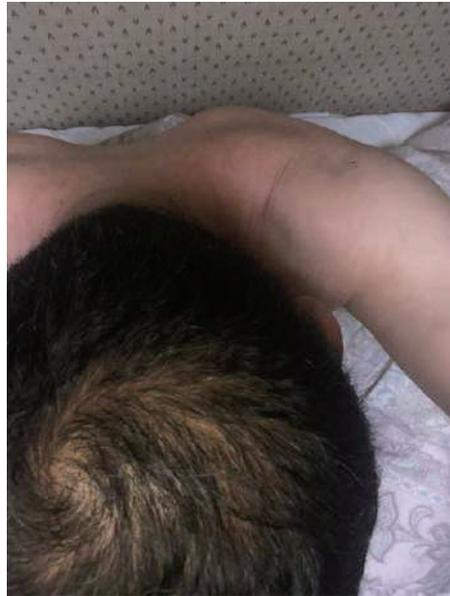

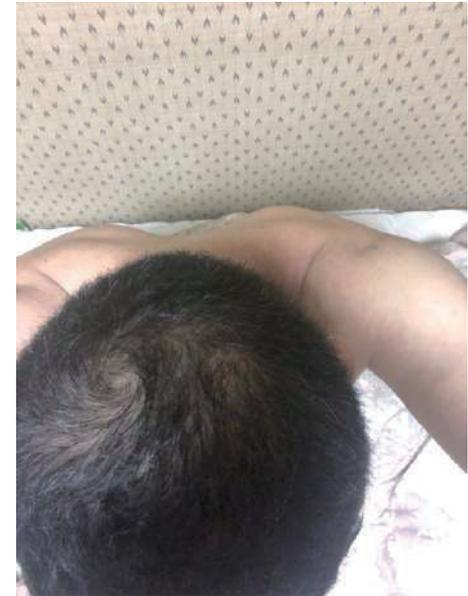

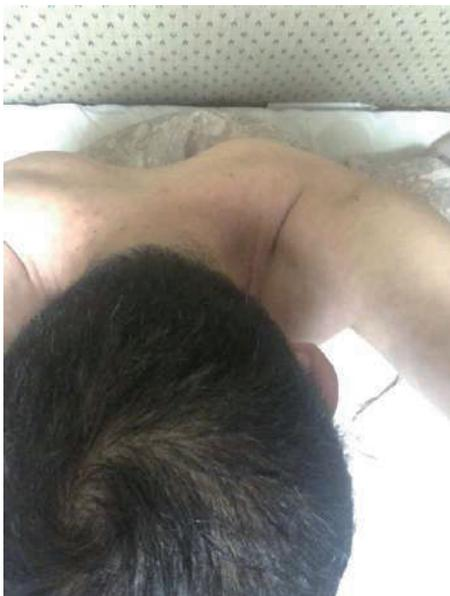

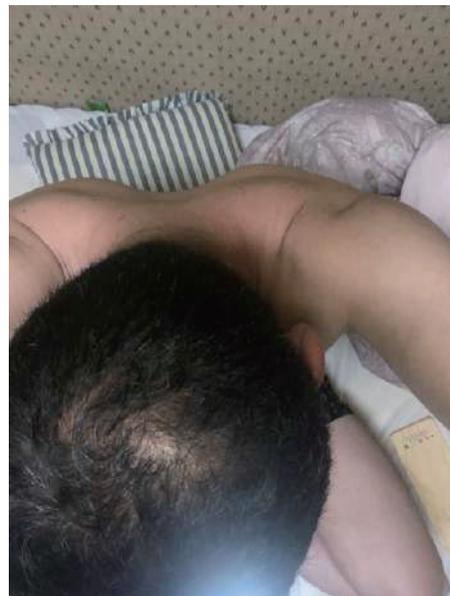

## 苔の再生試験



①水道水使用



②シートを入れた水を使用

シートを入れた水と水道水をかけ、別々に試験を行いました。  
違いは、①水道水をかけた、苔は日にちが経つとだんだんと黄色ぽく変色。  
②シート入れた水道水をかけると、色が自然の色に戻ります。  
更に（仮根、葉や茎のような）細胞の活性化が見られます。  
まさか植物の細胞が、再生する不思議な現象です。

錆びた包丁をシートを入れた水の中に入れて2週間位で、錆が浮いてきたので、水で流したら錆が取れました。



## クレイミネラルアクティブファイバーシート 使用報告書

2020/4/9

病名：悪性リンパ腫（現在皮膚だけ）

治療：2019年12月に12回毎日（土日を除く）放射線治療あり

症状：放射線の度に患部から体液が沢山出ました

患部の周りが赤くはれ、痒みがあると〇〇様に伝えたところシートを送って頂きました。

処方内容：シートにアミノラ水を吹き付けて患部に貼付した

日付	日数	症状	治療内容
2月28日(金)	1日目	シートにアミノラ水を吹き付けて患部に貼付した	
2月29日(土)	2日目	患部の赤みが消えた	
3月1日(日)	3日目	同上	
3月2日(月)	4日目	痒みのある部分が瘡蓋になった	
3月3日(火)	5日目		
3月4日(水)	6日目	瘡蓋が剥がれてきた	光線治療
3月5日(木)	7日目	本日風邪のため、貼付なし	
3月6日(金)	8日目	患部の下部が赤くなってきた	
3月7日(土)	9日目	赤みが消えた	
3月8日(日)	10日目	同上	
3月9日(月)	11日目	同上	
3月10日(火)	12日目	同上	
3月11日(水)	13日目	同上	光線治療
3月12日(木)	14日目	同上	
3月13日(金)	15日目	同上	
3月14日(土)	16日目	光線治療の部分が少しヒリヒリする	
3月15日(日)	17日目	赤みが消えた	
3月16日(月)	18日目	赤みが消えた	
3月17日(火)	19日目	赤みが消えた	
3月18日(水)	20日目	光線治療の部分がかゆい	光線治療
3月19日(木)	21日目	同上	
3月20日(金)	22日目	同上	
3月21日(土)	23日目	同上	
3月22日(日)	24日目	同上	
3月23日(月)	25日目	同上	
3月24日(火)	26日目	同上	
3月25日(水)	27日目	同上	光線治療
3月26日(木)	28日目	同上	
3月27日(金)	29日目	同上	診察
3月28日(土)	30日目	同上	
3月29日(日)	31日目	同上	
3月30日(月)	32日目	同上	
3月31日(火)	33日目	同上	
4月1日(水)	34日目	同上	光線治療
4月2日(木)	35日目	同上	
4月3日(金)	36日目	患部に瘡蓋ができた。シートの貼付やめてみた	
4月4日(土)	37日目	患部に下着があたると、痛痒い	

4月9日(木)

上記のように毎日シートを患部に貼付しました。  
 みるみるまに赤かった患部の色が落ち着きました。  
 現在も1日おきに貼っています。  
 中心部があと少しで完治しそうです。  
 大学病院での光線治療は、毎週1回受けています。  
 4月24日に診察があります。その時にまだ光線治療を続行するの  
 かしいのか決まりますが、シートの効果が確かにありました。  
 痒みと赤みがとれます。  
 ありがとうございました。また連絡致します。